



Tierärztliche
Spezialisten

Industriestrasse 6
D-82110 Germering
Tel: 089. 84 10 22 22
Fax: 089. 84 80 76 06

Dr.B.Haas, Fachtierärztin für
Kleintiere, Chirurgie, Dipl ECVS
Dr. C. Schwandt, Fachtierarzt für
Kleintierchirurgie, Dipl ECVS

Terminsprechstunde Mo-Fr
info@ktz-germering.de
www.kleintierzentrum-germering.de

Frau
Dr. Karin Teichmann
Kolpingring 12
82041 Oberhaching

Germering, 11.05.2023

Rücküberweisung

Sehr geehrte Frau Teichmann,

ich bedanke mich recht herzlich für die Überweisung des Patienten:

Heimtier Daisy, Japaner weiblich, von Bayern rockt Kaninchen Hilfe E.v, Helga Zettl

Lindenstraße 19, 85247 Schwabhausen,
der uns am 11.05.2023 vorgestellt wurde.

Vorbericht:

Vorstellungsgrund: Polypnoe

- Daisy ist seit Herbst 2022 in Besitz, stammt aus Buchtenhaltung; war anfangs adipös, inzwischen mit Aktivität deutlich abgenommen
 - anfangs klinische Untersuchung und Röntgen (war unauffällig)
 - Daisy ist aktiv und munter, immer mal wieder - nicht nur aus der Aktivität - abruptes Hinlegen und deutliche Polypnoe (teilweise expiratorisch verstärkt)
 - chron. Augenprobleme/Uveitis, wird täglich getropft
- Futteraufnahme: gut, Wasseraufnahme, Kot- und Urinabsatz oB

Klinische Untersuchung

Allgemeinbefinden munter, SH rosa, Herz: ca. 240/min, glm, rglm, fragl. Herzgeräusch I/VI systolisch mit punctum maximum links apikal, Lunge auskultatorisch oB, AF nicht messbar, Puls kräftig ohne Defizit

Echokardiographie

subjektive Beurteilung: kein Thoraxerguss, kein Perikarderguss; linker Ventrikel und linkes Atrium nicht vergrößert, linkes Aurikel nicht dilatiert, rechtes Atrium und rechter Ventrikel normalgroß, normokontraktil

Doppler-Echokardiographie:

Mitral- und Trikuspidalklappe: morphologisch oB, keine Insuffizienz

Aorta: morphologisch oB

Max. Pulmonalflussgeschwindigkeit: 0,7 m/sec

Messungen: IVSd 4 mm, LVIDd 13 mm; LVIDs 8,5 mm

LA/Ao = 1,3 (<1,6); linkes Atrium absolut: 10 mm

Befund:

Echokardiographisch waren keine Insuffizienzen nachweisbar, das linke Atrium war klein. Die Polypnoe ist kardial nicht erklärbar. Da die Lv-Dimensionen im oberen Normbereich liegen, Empfehlung Kontrolle in ca. 6 Monaten.

Therapie:

Derzeit keine

Weiterer Verlauf: echokardiographische Kontrolle in ca 6 Monaten

mit freundlichen Grüßen

Dr. Katrin Stadler



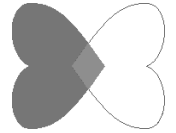

Für Rückfragen stehen wir Ihnen gerne jederzeit zur Verfügung.

Wenn Sie Patienten zu uns überweisen, können die Besitzer den Behandlungsvertrag bereits im Vorfeld von unserer Homepage herunterladen, ausdrucken und ausgefüllt mitbringen. Auch die Narkoseeinverständniserklärung und Informationen zum stationären Aufenthalt sind verfügbar.

Mit freundlichen Grüßen

Dr. Stadler