

Anicura Tierklinik Haar GmbH · Keferloher Straße 25 · 85540 Haar

Kleine Heimtiermedizin
Dr. Karin Anne Teichmann
Fachtierärztin für kleine Heimtiere
Robert-Koch-Str. 15
82008 Unterhaching

AniCura Tierklinik Haar GmbH

Keferloher Straße 25
85540 Haar
Telefon +49 89 461 48 51-0
Fax +49 89 461 48 51-199
www.anicura.de/haar

Datum: 06.03.2023

RÜCKÜBERWEISUNG / BEFUNDMITTEILUNG:

Kaninchenhilfe e.V. Bayern rockt / Kaninchen "Eddi"

Sehr geehrte Frau Dr. Teichmann,

wir bedanken uns für die Überweisung des oben genannten Patienten.

Am 06.03.2023 konnten folgende Befunde erhoben werden bzw. wurden folgende Untersuchungen durchgeführt:

Eddi wurde uns am 04.03. aufgrund akutem Durchfall, Anorexie und Apathie vorgestellt. In den durchgeführten Untersuchungen zeigte sich eine **Zäcumtympanie**, aufgrund des deutlich reduzierten Befindens wurde Eddi zur symptomatischen Therapie stationär aufgenommen.

Anbei die Befunde der durchgeführten Untersuchungen:

Vorbericht:

Akut seit heute Vormittag ggr. Durchfall/breiiger Kot, sehr helle Farbe. Frisst nicht mehr seit heute früh, Allgemeinbefinden ruhiger als normal.

Im November Gehörgangserweiterung bekommen bds bei Dr Köstlinger

Bis gestern für 3 Tage Behandlung gegen Kokzidien (Vercoxan) prophylaktisch, da Kokzidien im Bestand im Nachbargehege.

Derzeitige Medikation: 2 mal Rodicare akut, Novalgin 0,21 mlpo und vor 20 min, Colloosan, sab simplex ml, CC ZF heute morgen ca 5-10 ml

Klinische Untersuchung:

Allgemeinbefinden sehr ruhig, reduziert, T: 37,7°C, EZ: normal, PZ: gut, Atmung: Polypnoe, Augen/Nase: sauber, Abdomenpalpation: obB, Gesäuge: obB; Krallen: nicht zu lange, perianal: sauber, Herz, Lunge auskultatorisch: obB,

Weiterführende Untersuchungen:

Röntgen Übersicht:

Magen hgr futtergefüllt, hgr gasgefülltes Caecum, Thorax obB



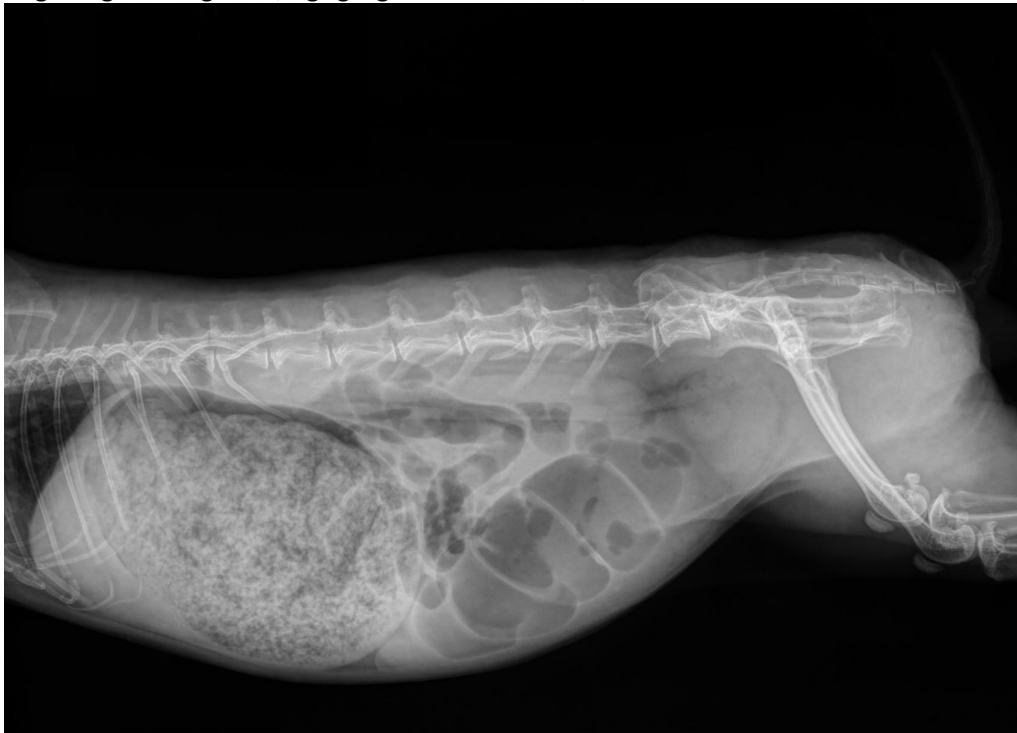

Blutuntersuchung:

Klinische Chemie					
Kreatinin (CREA):	94	10	20	µmol/l	
Alanin-Amino-Transferase (ALT):	201	10	20	U/l	
Glukose (GLU):	9,57	10	20	mmol/l	

Referenzwerte:

ALT (bis 28)

Kreatinin (34-166)

Glukose (5,83-14,83)

Abdomensono FAST:

schlechte Schallqualität, Magen hgrd. gefüllt, Leber soweit einsehbar obB, Nieren nicht gut einsehbar, Darmschlingen dilatiert, teils flüssigkeits- teils ingestagefüllt, teils hgrd. verbreiterte Darmwände

Kotuntersuchung (Endoparasiten) eingeleitet >> noch ausstehend

Diagnose:

Zäkumtympnaie, hgrd. Dysbakterie unbekannter Ursache

Therapie/ Plan:

Prevomax sc 1x tgl.
Novacen sc alle 4-6 Stunden
Emeprid sc 3x tgl.
Marbocyl iv 1x tgl.
Metronidazol 2x tgl. iv
Stero DTI 10ml/h
vorsichtige Zwangsfütterung
Bupresol iv einmalig abends

Erfreulicherweise zeigte sich im Verlauf eine sehr gute Verbesserung des Befindens, sodass Eddi am 06.03. zur weiteren Betreuung nach Hause entlassen wurde.

Entlassung mit:

Emeprid 1,2ml po 3x tgl. für 3-4 Tage
Metamizol 0,25ml po 3-4x tgl. für mind. 4 Tage
MarbocylFD 0,9ml po 1x tgl. und Eradia 0,4ml po 2x tgl. für 1 mind. 1 Woche
Sucrabet 1 Messerspitze 2xtgl. 1 Stunde nach den anderen Medikamenten p.o.

Plan:

Kontrolle in 1 Woche, je nach Verlauf Absetzen eines der beiden Antibiotika, zweites noch 1-2 Wochen weiter verabreichen.
Weiterhin erging der Rat zur Kontrolle der ALT sowie zu einer sonographischen Kontrolle in 1 Woche.

Rat zur zeitnahen Wiedervorstellung bei Verschlechterung des Befindens.

Über das noch ausstehende Ergebnis der eingeleiteten Kotuntersuchung werden wir Sie nach Erhalt informieren.

Mit freundlichen Grüßen



Dr. Kathrin Moser
Fachtierärztin für Kleintiere