



Dr. Karin Teichmann
Kleine Heimtiermedizin

Kleine Heimtiermedizin Dr. Karin Teichmann | Kolpingring 12 | 82041 Oberhaching

Oberhaching den 15.10.2025

Befundbericht

Anbei für Sie der Untersuchungsbericht des Patienten:

Kaninchen Giotto männlich Löwenköpfchen von Firma Bayern Rockt Kaninchenhilfe E.V. wohnhaft in der Lindenstraße 19 in 85247 Schwabhausen

Vorbericht:

Befinden fit, frisst aber nichts
bekommt Schmerzmittel
hat eine große UV im Bauchraum s. Röntgen Korrespondenz
vd auf Nierentumor oder Abszess
Punktat bräunlich, blutig
bereits im Juli 300 Gramm Gewichtsverlust

hat trotz intraabdominaler Masse 40 g abgenommen

Klinische Untersuchung:

kaudales Abdomen mit ca. 7 x 10 großer Umfangsvermehrung, derb, prall, verschieblich

Ultraschall Abdomen:

riesige UV dickwandig, ca. 10 cm, großlumig, zum größten Teil flüssigkeitsgefüllt, Inhalt feinkorpuskulär, von den Randbereichen in das Lumen ragende gewebige Strukturen, teils kavernös, Ursprung nicht sicher zu ermitteln! (wahrscheinlich dem Darmtrakt zuzuordnen im Ausschlussverfahren)
Nieren bds. darstellbar, diese strukturell nicht verändert, rechts verminderte Abgrenzbarkeit von Mark und Rinde im Sinne einer CNI
Blase kaudal des Gebildes darstellbar und abgrenzbar, mgr. Gries
Magenkontur dünnwandig, physiologischer Füllungszustand
Lebergewebe mit normaler tend. mild hyperechogener Echotextur

Kleine Heimtiermedizin | Dr. Karin Teichmann

Fachtierärztin für Heimtiere | Zusatzbezeichnung Heimtiere/ Kleinsäuger
Kolpingring 12 | 82041 Oberhaching | T 0176 / 712 005 36 | T 089 / 63 899 839
info@teichmann-khtm.de | www.kleineheimtiermedizin.de



Dr. Karin Teichmann
Kleine Heimtiermedizin



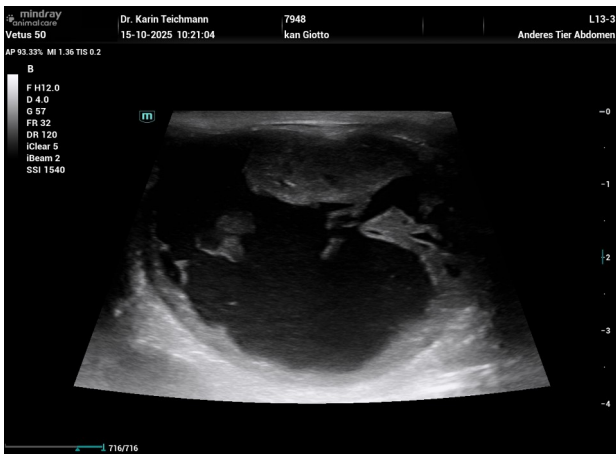

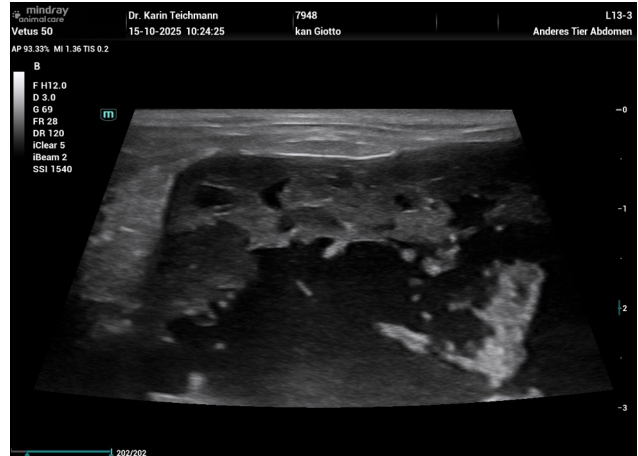

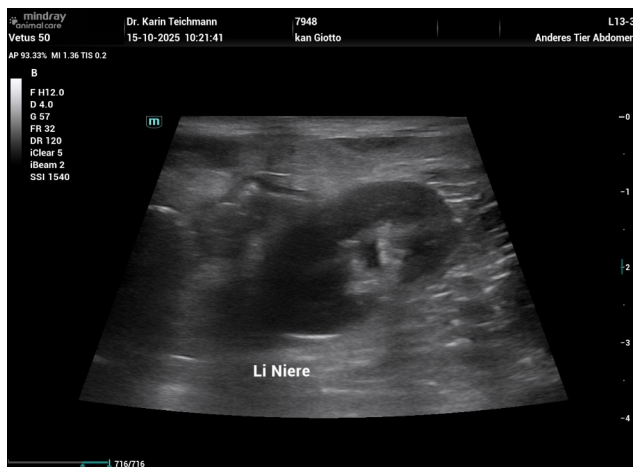

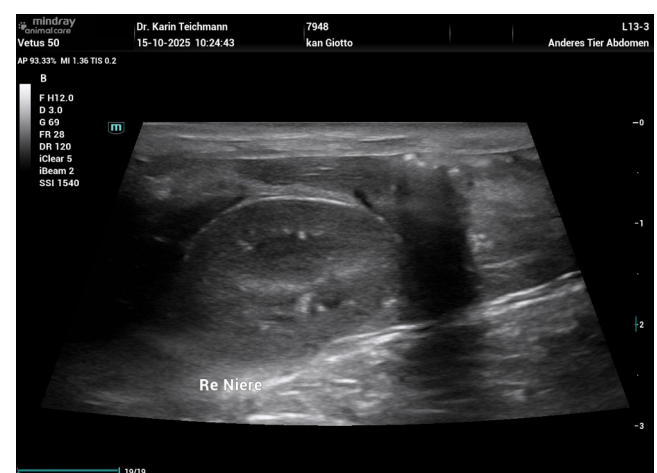

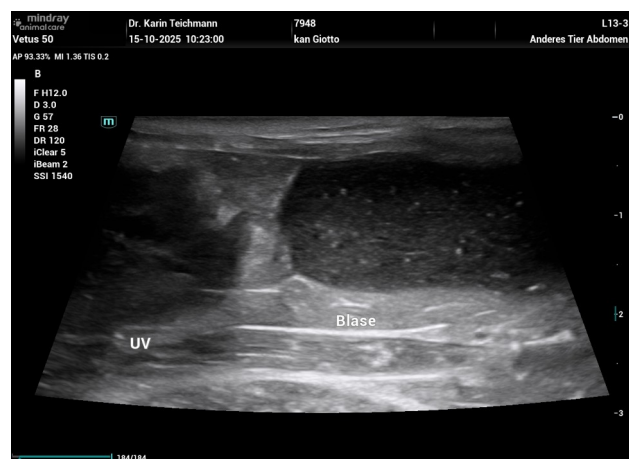

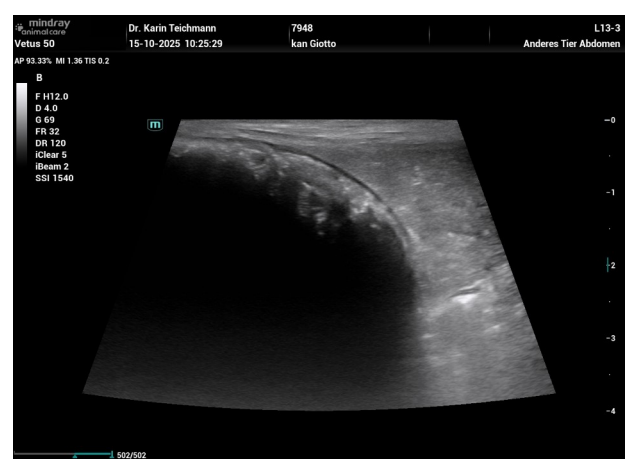

Kleine Heimtiermedizin | Dr. Karin Teichmann

Fachtierärztin für Heimtiere | Zusatzbezeichnung Heimtiere/ Kleinsäuger

Kolpingring 12 | 82041 Oberhaching | T 0176 / 712 005 36 | T 089 / 63 899 839

info@teichmann-khtm.de | www.kleineheimtiermedizin.de



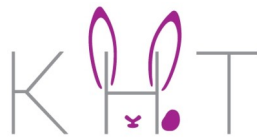

Dr. Karin Teichmann
Kleine Heimtiermedizin



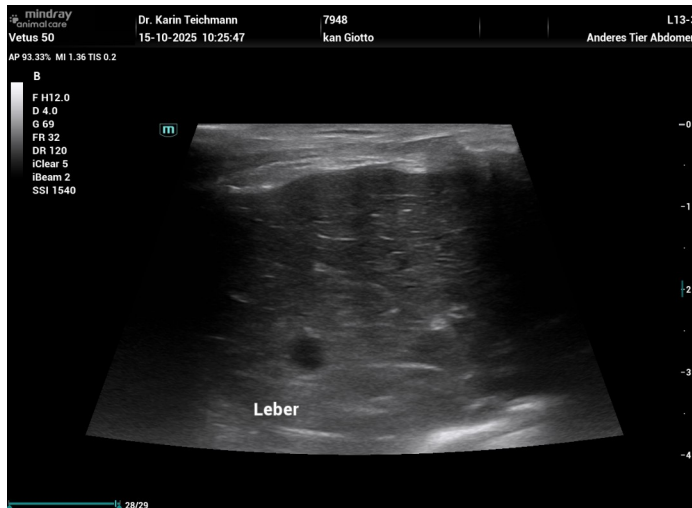

Punktion: Punktat bräunlich, rötlich

Zytologie nativ: Erys ++, vd auf massenhaft Bakterien, vd auf Leukozyten +
Zytologie gefärbt: massenhaft Kokken, lytische Zellen +

Beurteilung:
vd auf fokale entzündliche "eingekapselte" Reaktion / Abszess infolge Perforation des Darmes

Empfehlung:
Prognose leider ungünstig bis infaust, die Euthanasie wäre leider eine Option, alternativ nur Operation/Probelaaparotomie und falls Befund inoperabel, Euthanasie

Ich stehe Ihnen für Rückfragen zu diesem Patienten herzlich gerne zur Verfügung!

Mit freundlichen Grüßen

Dr. Karin Anne Teichmann

Fachtierärztin für Heimtiere
Zusatzbezeichnung kleine Heimtiere/Kleinsäuger

Kleine Heimtiermedizin | Dr. Karin Teichmann

Fachtierärztin für Heimtiere | Zusatzbezeichnung Heimtiere/ Kleinsäuger
Kolpingring 12 | 82041 Oberhaching | T 0176 / 712 005 36 | T 089 / 63 899 839
info@teichmann-khtm.de | www.kleineheimtiermedizin.de



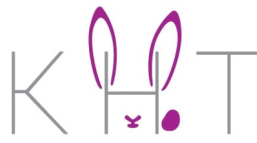

Dr. Karin Teichmann

Kleine Heimtiermedizin

Kleine Heimtiermedizin | Dr. Karin Teichmann

Fachtierärztin für Heimtiere | Zusatzbezeichnung Heimtiere/ Kleinsäuger

Kolpingring 12 | 82041 Oberhaching | T 0176 / 712 005 36 | T 089 / 63 899 839

info@teichmann-khtm.de | www.kleineheimtiermedizin.de