



Tierärztliche
Spezialisten

Industriestrasse 6
D-82110 Germering
Tel: 089. 84 10 22 22
Fax: 089. 84 80 76 06

Dr.B.Haas, Fachtierärztin für
Kleintiere, Chirurgie, Dipl ECVS
Dr. C. Schwandt, Fachtierarzt für
Kleintierchirurgie, Dipl ECVS

Terminsprechstunde Mo-Fr
info@ktz-germering.de
www.kleintierzentrum-germering.de

Frau
Dr. Karin Teichmann
Kolpingring 12
82041 Oberhaching

Germering, 06.11.2023

Rücküberweisung

Sehr geehrte Frau Teichmann, liebe Karin

ich bedanke mich recht herzlich für die Überweisung des Patienten:

Heimtier Leon, Chinchillakaninchen männlich, von Bayern rockt Kaninchen Hilfe E.v, Helga Zettl Lindenstraße 19, 85247 Schwabhausen,
der uns am 06.11.2023 vorgestellt wurde.

Vorbericht:

Vorstellungsgrund: Verschattung röntgenologisch präkardial

- Leon hatte vor ein paar Monaten Infektion des Respirationstraktes mit Fieber, V.a. Pneumonie, Röntgen Thorax zeigt Anhebung Trachea und Verschattung präkardial
 - er hat wenig Kondition, eher ruhig
 - keine Polypnoe in Ruhe, keine Zyanose, keine Synkope, kein Husten
- Futteraufnahme, Wasseraufnahme, Kot- und Urinabsatz oB

Klinische Untersuchung

Allgemeinbefinden munter, SH rosa, Herz: ca. 200/min, glm, rgm, kein Herzgeräusch, Lunge auskultatorisch oB, AF nicht messbar, Puls kräftig ohne Defizit

Sonographie Thorax und Herz

Bildqualität: mäßig (wegen Adipositas?)

subjektive Beurteilung: kein Thoraxerguss, kein Perikarderguss; linker Ventrikel und linkes Atrium nicht vergrößert, linkes Aurikel nicht dilatiert, rechtes Atrium und rechter Ventrikel normalgroß,

Maximalgeschwindigkeit Pulmonalarterie 0,8 m/sec

Messungen: IVSd 2,5 mm, LVIDd 13 mm; LVPWd 3,0 mm

LA/Ao = 1,3 (<1,6); linkes Atrium absolut: 7 mm

präkardial: insgesamt verdichtetes Gewebe, inhomogen, keine solitäre Masse darstellbar (V.a. veränderten Lungenlappen)

Befund:

Echokardiographisch physiologische Dimensionen von Atrien und Ventrikeln. Präkardial war keine solitäre klar umschriebene Masse darstellbar, es zeigte sich ein inhomogenes, verdichtetes Gewebe (atelektatischer Lungenlappen, veränderter Lungenlappen infolge Pneumonie)

Therapie:

Derzeit keine

Weiterer Verlauf: sonographische Kontrolle in ca 1 Jahr
Röntgenkontrolle in ca. 6 Monaten

mit freundlichen Grüßen



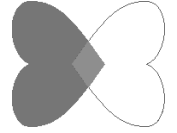

Dr. Katrin Stadler

Liebe Grüße Kathy