

Anicura Tierklinik Haar GmbH · Keferloher Straße 25 · 85540 Haar

Kaninchenhilfe e.V. Bayern rockt
Lindenstraße 19

85247 Schwabhausen

AniCura Tierklinik Haar GmbH

Keferloher Straße 25

85540 Haar

Telefon +49 89 461 48 51-0

Fax +49 89 461 48 51-199

www.anicura.de/haar

Datum: 08.09.2025

Kaninchenhilfe e.V. Bayern rockt / Zwergkaninchen "Pino+"
Chip-Nummer:

Sehr geehrte Damen und Herren,

am 06.09.2025 konnten folgende Befunde erhoben werden bzw. wurden folgende Untersuchungen durchgeführt:

Pino wurde uns in der Nacht zum 06.09. aufgrund von Anorexie und Apathie vorgestellt, es bestand eine hochgradige Magendilatation. Er verblieb zur Stabilisierung stationär, trotz klinischer und röntgenologischer Verbesserung verstarb er im Verlauf jedoch perakut.

Vorstellung im Notdienst

Vorbericht:

- am Abend etwa komisch verhalten
- kaum Futteraufnahme

Medikation durch Besitzerin ca 24.00 Uhr:

- 0,17 ml Novalgin einmalig
- 2 ml Emepriid
- 1 ml Colosan
- 2 ml Simeticon
- Critical Care zugefüttert

Weiterführende Untersuchungen:

1. Röntgen Abdomen > hgr. Magendilatation (Bild s. unten)

2. Glucose: 280mg/dl

Diagnose: hgr. Magendilatation

Befundanhang:

Klinische Untersuchung morgens:

Allgemeinbefinden ggr. reduziert, EZ: normal, PZ: gut, Temperatur: 37,3°C, Atmung: ruhig, Augen/Nase: sauber, Abdomenpalpation: Magen tastbar, teigig, eindrückbar, Gesäuge: obB; Krallen: nicht zu lange, perianal: sauber, Herz, Lunge auskultatorisch: obB, Kiefer und Ohrgrund palpatorisch obB, Urinabsatz +, Kotabsatz -

Therapie stationär:

Lidocain 1:10 als Dauertropfinfusion i.v.

Prevomax s.c.

Novalgin s.c.

Buprenorphin i.m.

Emepriid s.c.

Marbocyl s.c.

Wärmemanagement

zufüttern in ganz kleinen Portionen

Eingangsröntgenbild um 2.21Uhr:

easyIMAGE





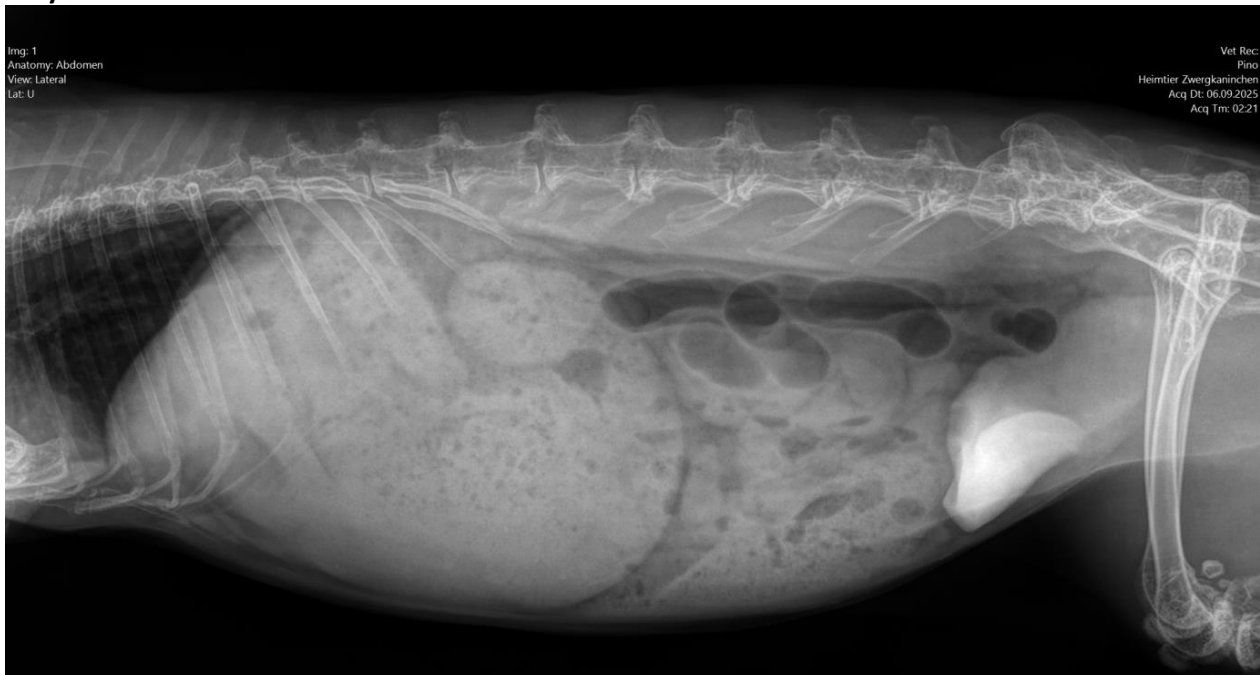

Röntgenkontrolle um 12.59 Uhr:



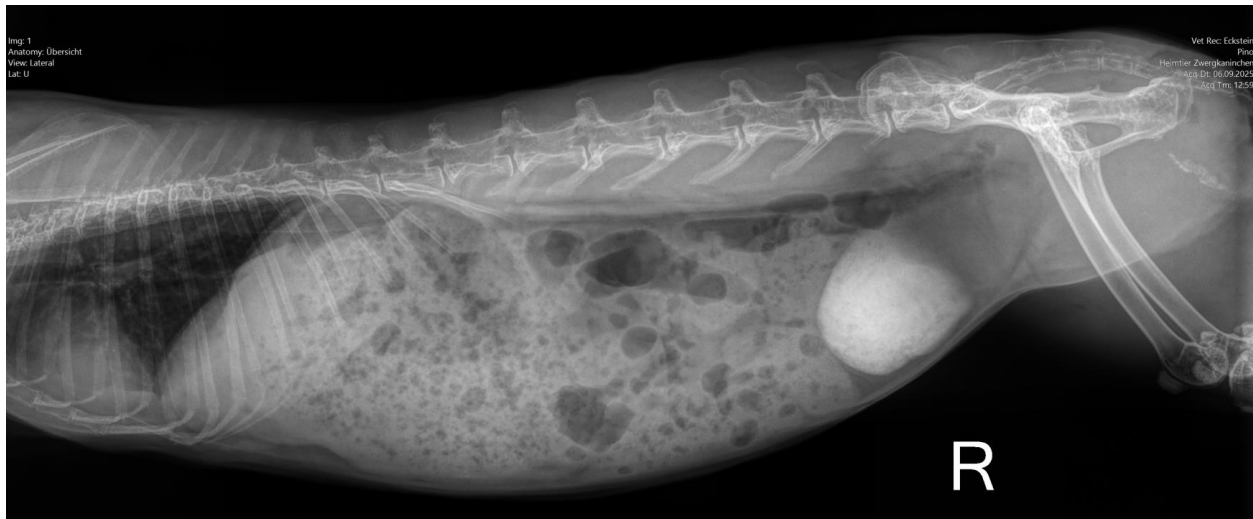

Mit freundlichen Grüßen

Yasmin Eckstein
Tierärztin