



Dr. Karin Teichmann
Kleine Heimtiermedizin

Kleine Heimtiermedizin Dr. Karin Teichmann | Kolpingring 12 | 82041 Oberhaching

Oberhaching den 07.10.2026

Befundbericht

Anbei für Sie der Untersuchungsbericht des Patienten:

Kaninchen Wilma weiblich Zwergwidder von Firma Bayern Rockt Kaninchenhilfe E.V. wohnhaft in der Lindenstraße 19 in 85247 Schwabhausen

Vorbericht:

Problem aktuell: Wilma schont die rechte Hintergliedmaße, lahmt, Gliedmaße wirkt beim tasten schmaler ist vor Kurzem bei der Ohrreinigung vom Schoß gesprungen, könnte evtl. die Ursache sein

Historie:

22.07.26:

Otitis externa

CBCT: Bullae bds. ob, Gehörgänge bds. gefüllt, Trommelfell wölbt sich bds. vor, bds. beg. Dilatation der knöchernen Gehörgangswand

Backenzähne: Wurzeln retrograd elongiert, Kaufläche irregulär, Stufentendenzen

01.09.26 prophylaktische LECA bds., Okklusionskorrektur

21.09.26: palpatorisch kleine Niere links, Sono/Rö: Schrumpfnieren links, chron. Nephrolithiasis links, rechte Niere ob (Röntgen vd, Hüfte in Situ, Hüftköpfe abgeflacht)

E. cuniculi negativ

Eingehende Untersuchung Glm:

stellt rechte HGM nach lateral und ggrd. nach kranial ab, Lahmheit Grad 4/5

Bemuskelung rechter Oberschenkel reduziert

Hüftstreckung nicht im vollen Umfang möglich, deutliche Dolenz

Kniegelenk im Beugung und Streckung unauffällig

Pfote unauffällig

Kleine Heimtiermedizin | Dr. Karin Teichmann

Fachtierärztin für Heimtiere | Zusatzbezeichnung Heimtiere/ Kleinsäuger

Kolpingring 12 | 82041 Oberhaching | T 0176 / 712 005 36 | T 089 / 63 899 839

info@teichmann-khtm.de | www.kleineheimtiermedizin.de



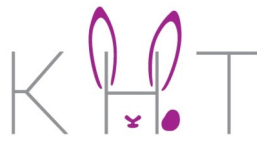

Dr. Karin Teichmann

Kleine Heimtiermedizin

Röntgen Hüfte vd, ll:
Femurkopfluxation rechts, Luxation nach ventral und kranial



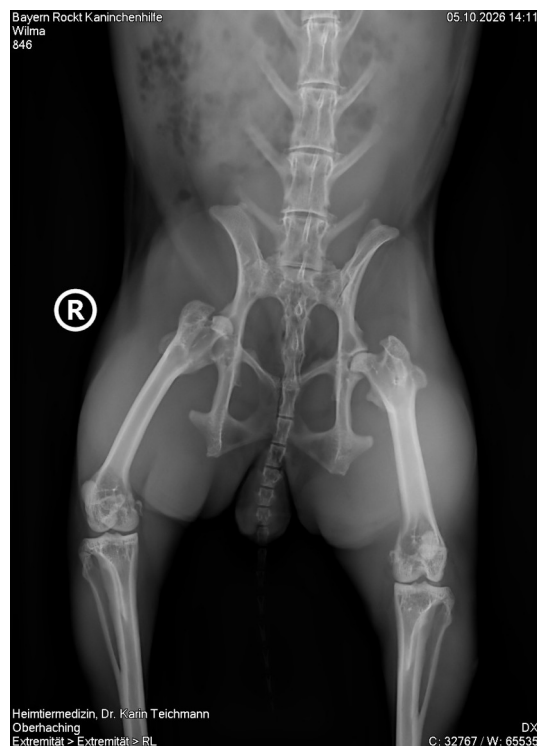

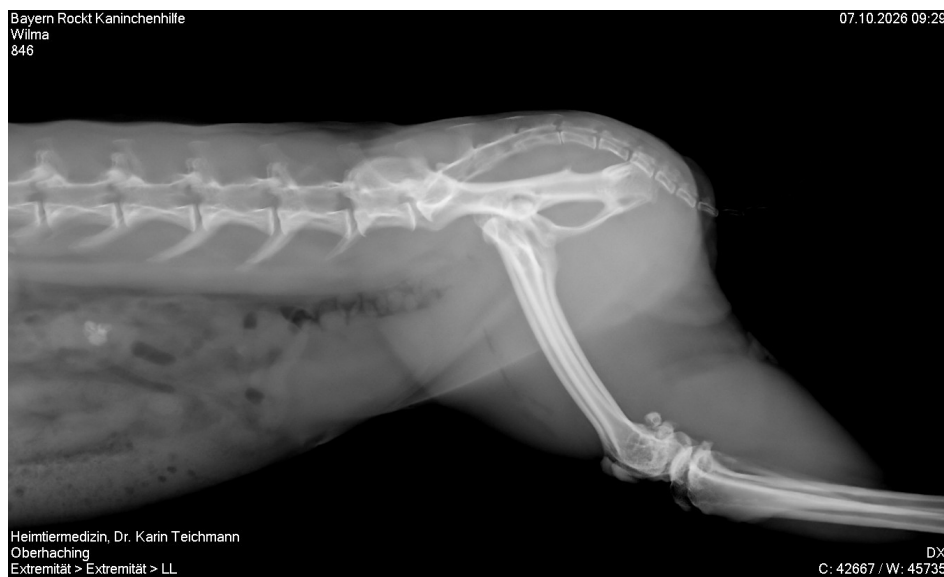

Kleine Heimtiermedizin | Dr. Karin Teichmann

Fachtierärztin für Heimtiere | Zusatzbezeichnung Heimtiere/ Kleinsäuger

Kolpingring 12 | 82041 Oberhaching | T 0176 / 712 005 36 | T 089 / 63 899 839

info@teichmann-khtm.de | www.kleineheimtiermedizin.de



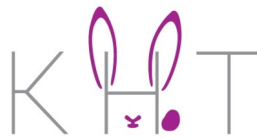

Dr. Karin Teichmann

Kleine Heimtiermedizin



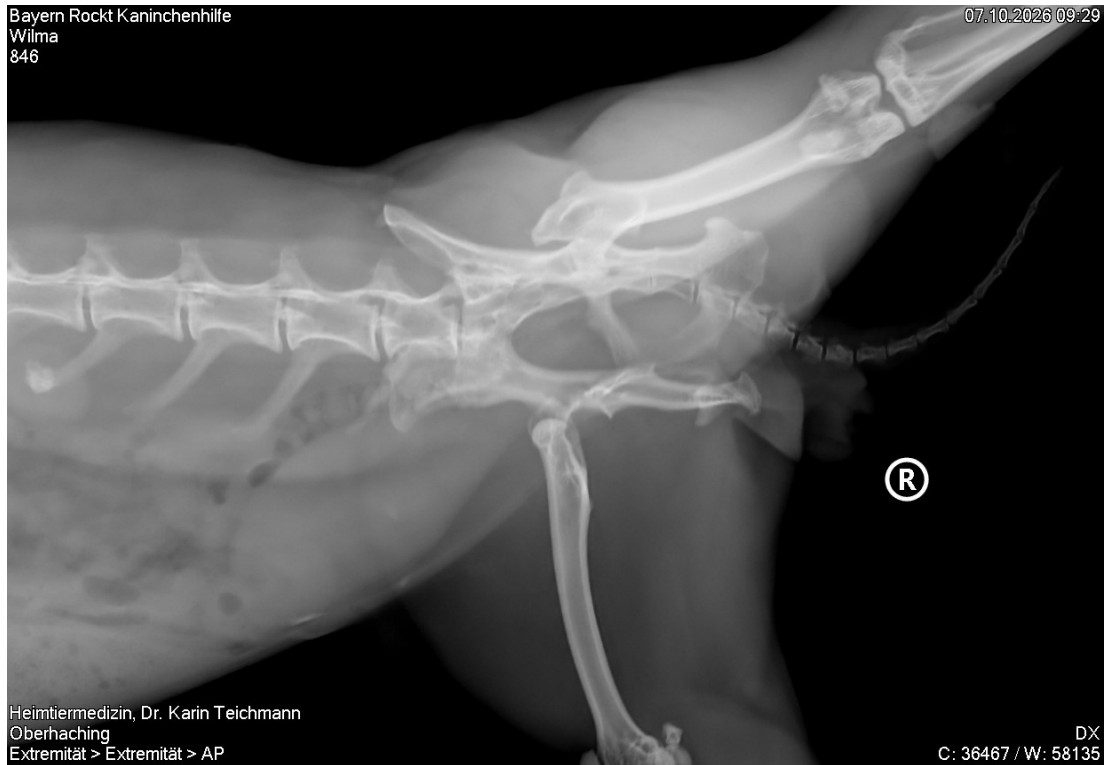

Plan:

Versuch der Reposition (vorsichtige Prognose!) in Narkose

Repositionsversuch gelingt leider nicht, Rand des Acetabulums kann nicht überwunden werden ohne große Krafteinwirkung

> Überweisung und Bitte zur chirurgischen Versorgung (Femurkopfhalsresektion rechts)

Therapie:

Boxenruhe, Metacam, Novalgin, PetDolor

Ich stehe Ihnen für Rückfragen zu diesem Patienten herzlich gerne zur Verfügung!

Mit freundlichen Grüßen

Dr. Karin Anne Teichmann

Fachtierärztin für Heimtiere

Zusatzbezeichnung kleine Heimtiere/Kleinsäuger

Kleine Heimtiermedizin | Dr. Karin Teichmann

Fachtierärztin für Heimtiere | Zusatzbezeichnung Heimtiere/ Kleinsäuger

Kolpingring 12 | 82041 Oberhaching | T 0176 / 712 005 36 | T 089 / 63 899 839

info@teichmann-khtm.de | www.kleineheimtiermedizin.de