



Tieraugenpraxis

Dr. Amelie Spiess

Tieraugenpraxis Dr. Spiess • Volpinistr. 25 • 80638 München

Firma
Bayern rockt Kaninchenhilfe
Lindenstr. 19

85247 Schwabhausen

Besuch 27.08.2025 - Augenuntersuchung Erstuntersuchung

Kunden Nr.: K5815
Datum: 27.08.2025

Arzt: Lena Kerneck
Kunde: Bayern rockt Kaninchenhilfe
Tier: Woozle (Heimtiere)

Besuchszusammenfassung

VORBERICHT:

hatte diagnostizierte Mittelohrentzündung mit Knochenbeteiligung, E.cuniculi neg getestet
Kopfschiefhaltung seit Ende Juli, gelegentlich Gleichgewichtsstörung
hatte Antibiose sc über 3 Wochen
AB gut, FA ungestört
Eintrübung Augen seit ein paar Wochen

AUGENUNTERSUCHUNG

rechtes Auge

Auge: offen,
Reflexe: Pupillarreflex +, Blendreflex +, Palpebralreflex +
Lider: obB
Kornea: in Abheilung befindliche leicht infizierte Erosion, Gefäß0einsprossung, FP neg, diffus rau
Konjunktiva: ggr gerötet
Vordere Augenkammer: klar
Iris: obB
Linse: klar
Fundus: nb
IOD: 14mmHg
STT: nb
Fluor: +/-, rau

linkes Auge:

Auge: offen,
Reflexe: Pupillarreflex +, Drohreaktion +, Blendreflex +, Palpebralreflex +
Lider: obB
Kornea: von ventral Gefäß0einsprossung und speckige Auflagerungen, fleckig FP pos
Konjunktiva: ggr gerötet
Vordere Augenkammer: klar
Iris: obB
Linse: klar
Fundus: nb
IOD: 14mmHg
STT: nb
Fluor: pos



THERAPIE:

Oxytetracyclin 4x Ou

Bepanthen 3x Ou

BESPROCHEN:

Es liegen beidseits in Abheilung befindliche, mild infizierte Hornhautulcera vor. Vermutlich können die Lider beim Rollen nicht immer rechtzeitig geschlossen werden und die Blinzrate ist reduziert.

Wir haben eine antibiotische Salbentherapie eingeleitet und zur regelmäßigen Pflege der Hornhaut geraten.

WIEDERVORSTELLUNG:

7 Tage

verwendete Abkürzungen:

IOD- intraokulärer Druck

STT- Schirmer Tränentest

Fluor- Fluoresceinprobe

PLR- Pupillen Licht Reflex

TFBUT- Tränenfilmaufrisszeit (sollte über 20 Sekunden sein)

Od - rechtes Auge

Os - linkes Auge

Ou - beide Augen

VLK- vordere Linsen kapsel HLK- hintere Linsen kapsel

NS - Nukleosklerose

VAK - vordere Augenkammer

PPM- persistierende Pupillarmembran

KCS- Keratokonjunktivitis sicca

Diagnose

- Ou: in Abheilung befindliche Hornhautulcera

Anderer Befund



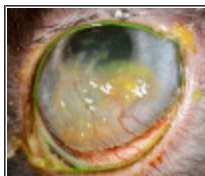

BayernrocktKaninchenhilfeWoozle_OS_HornhautulcerainAbheilung_27.08.25.JPG

27.08.2025



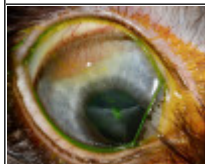

BayernrocktKaninchenhilfeWoozle_OD_HornhautulcerainAbheilung_27.08.25.JPG

27.08.2025